

3 Colecisti

Colecisti in scansione epigastrica trasversale in direzione cranio-caudale ... pag. 120

- 101 Ramo portale principale destro, legamento venoso
- 102 Vena porta, legamento venoso
- 103 Colletto della colecisti
- 104 Regione di transizione tra infundibolo e corpo della colecisti
- 105 Corpo della colecisti
- 106 Fondo della colecisti

Colecisti in scansione epigastrica longitudinale da sinistra a destra ... pag. 126

- 107 Biforcazione della vena porta
- 108 Corpo della colecisti, vena cava inferiore
- 109 Colecisti, vena porta, vena cava inferiore
- 110 Colecisti, vena cava inferiore, duodeno
- 111 Colecisti, vena cava inferiore, duodeno
- 112 Colecisti, vena cava inferiore, duodeno
- 113 Colecisti, duodeno, vena renale
- 114 Colecisti, rene destro

Colecisti in scansione trasversale in direzione cranio-caudale in corrispondenza del fianco ... pag. 134

- 115 Infundibolo della colecisti, duodeno, rene destro
- 116 Infundibolo della colecisti, piccolo intestino, rene destro
- 117 Corpo della colecisti, piccolo intestino, rene destro
- 118 Fondo della colecisti, piccolo intestino

Colecisti in scansione longitudinale in direzione postero-anteriore in corrispondenza del fianco ... pag. 138

- 119 Rene destro, fegato
- 120 Colecisti, fegato
- 121 Colecisti, fegato
- 122 Colecisti, fegato



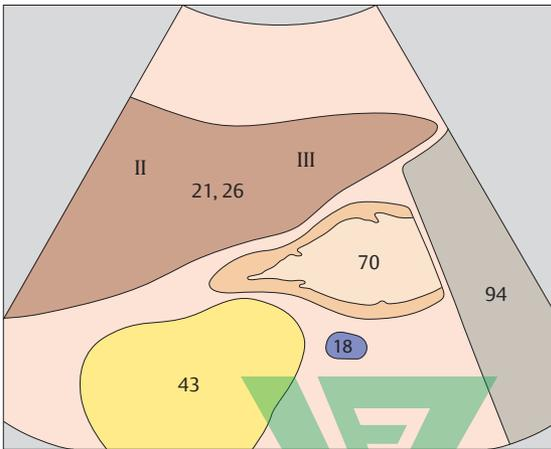

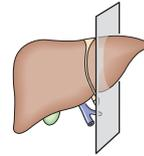

Il fegato è suddiviso anatomicamente in un lobo destro e in un lobo sinistro. Il lobo epatico sinistro rappresenta la porzione laterale, mentre il lobo epatico destro rappresenta le porzioni mediale, anteriore e posteriore



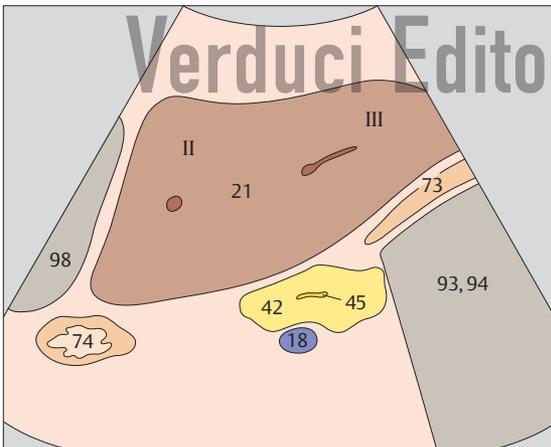

Le porzioni laterale e mediale appartengono funzionalmente al lobo epatico sinistro, mentre le porzioni anteriore e posteriore appartengono al lobo epatico destro



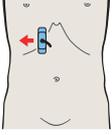

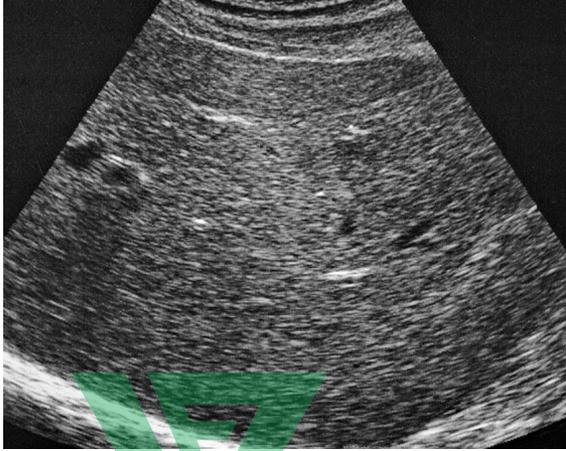

▶ 69 Porzione epatica posteriore, segmenti VII e VI



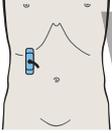

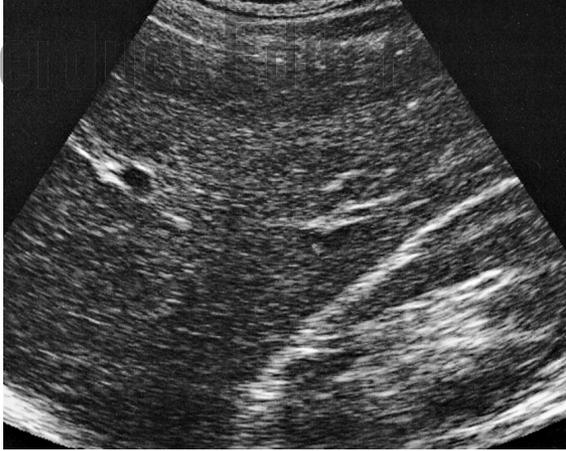

▶ 70 Porzione epatica posteriore, regione laterale, rene